Informe de ECG

ID de paciente:2026092211414000001	HR	: 70	bpm	Resultado del diagnóstico : Ritmo sinusal ~ con el bloque del A-V del 1.er grado ECG anormal
Nombre:Ana María Duran Montes	Pd	: 140	ms	
Género:Femenino 74Años	PR	: 268	ms	
Presión arterial:151/86mmHg	QRS	: 88	ms	
Técnico:	QT/QTc	: 396 / 413	ms	
Depto examen:	P/QRS/T	: 51/ -9/ 45	°	Informe confirmado por :
Médico:	RV5/SV1	: 0,542 / 0,539	mV	
Depto solíc.:	RV5+SV1	: 1,081	mV	
N.º de cama:	RV6/SV2	: 0,000 / 0,000	mV	
Raza:Desconocido				



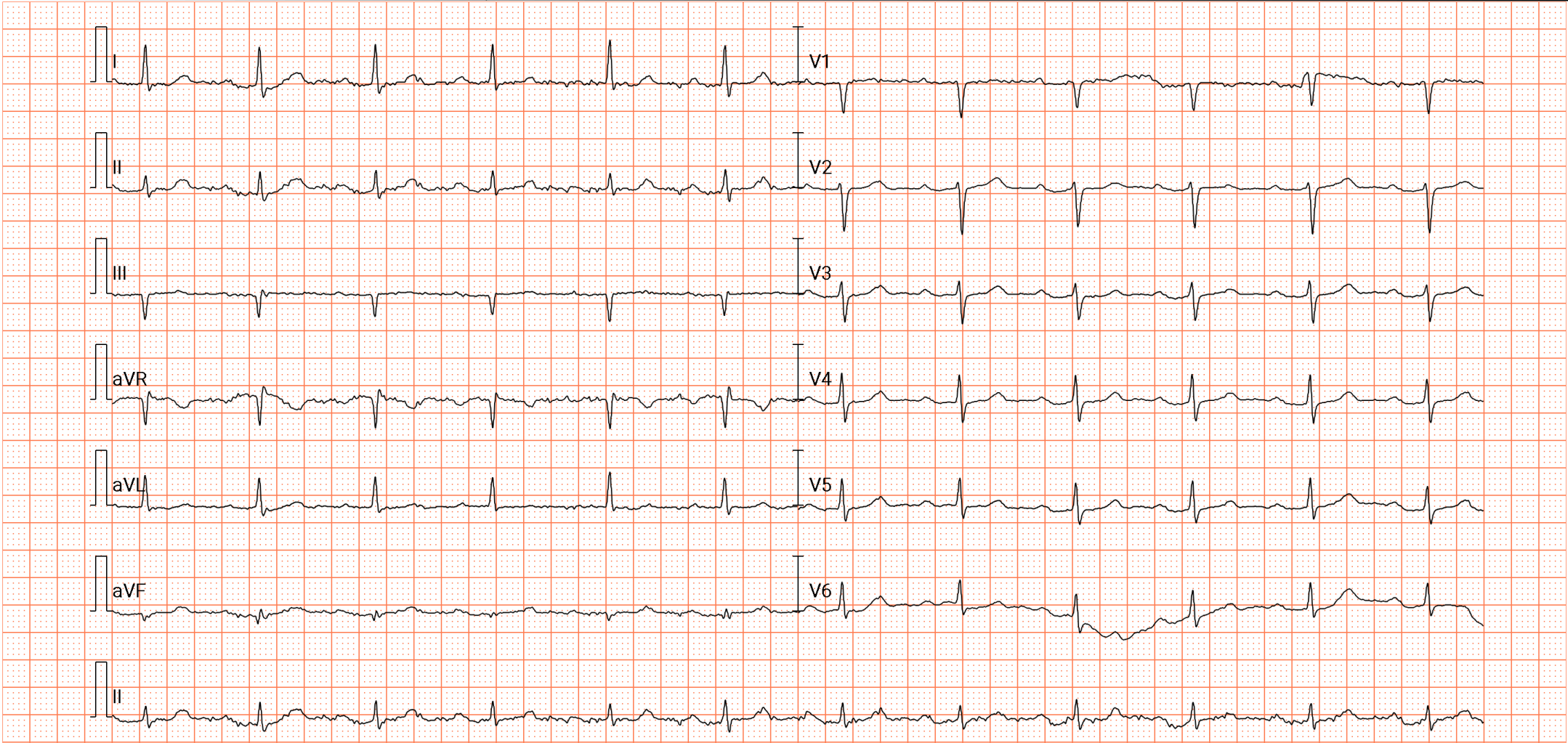

25mm/s 10mm/mV AC self-adaption EMG 25Hz ADS 0.67Hz NeoECG S V1.1.14.0 Glasgow V30.4.0 Examen 2026-09-22 12:02:42

¡Solo para referencia clínica!