Informe de ECG

ID de paciente:2026092211053700001	HR	: 68	bpm	Resultado del diagnóstico : Ritmo sinusal ECG normal
Nombre:Pilar Del Rocio Tomala Medina	Pd	: 92	ms	
Género:Femenino 56Años	PR	: 150	ms	
Presión arterial:125/89mmHg	QRS	: 88	ms	
Técnico:	QT/QTc	: 390 / 404	ms	
Depto examen:	P/QRS/T	: 12/ -9/ 69	°	Informe confirmado por :
Médico:	RV5/SV1	: 0,717 / 0,948	mV	
Depto solíc.:	RV5+SV1	: 1,665	mV	
N.º de cama:	RV6/SV2	: 0,000 / 0,000	mV	
Raza:Desconocido				



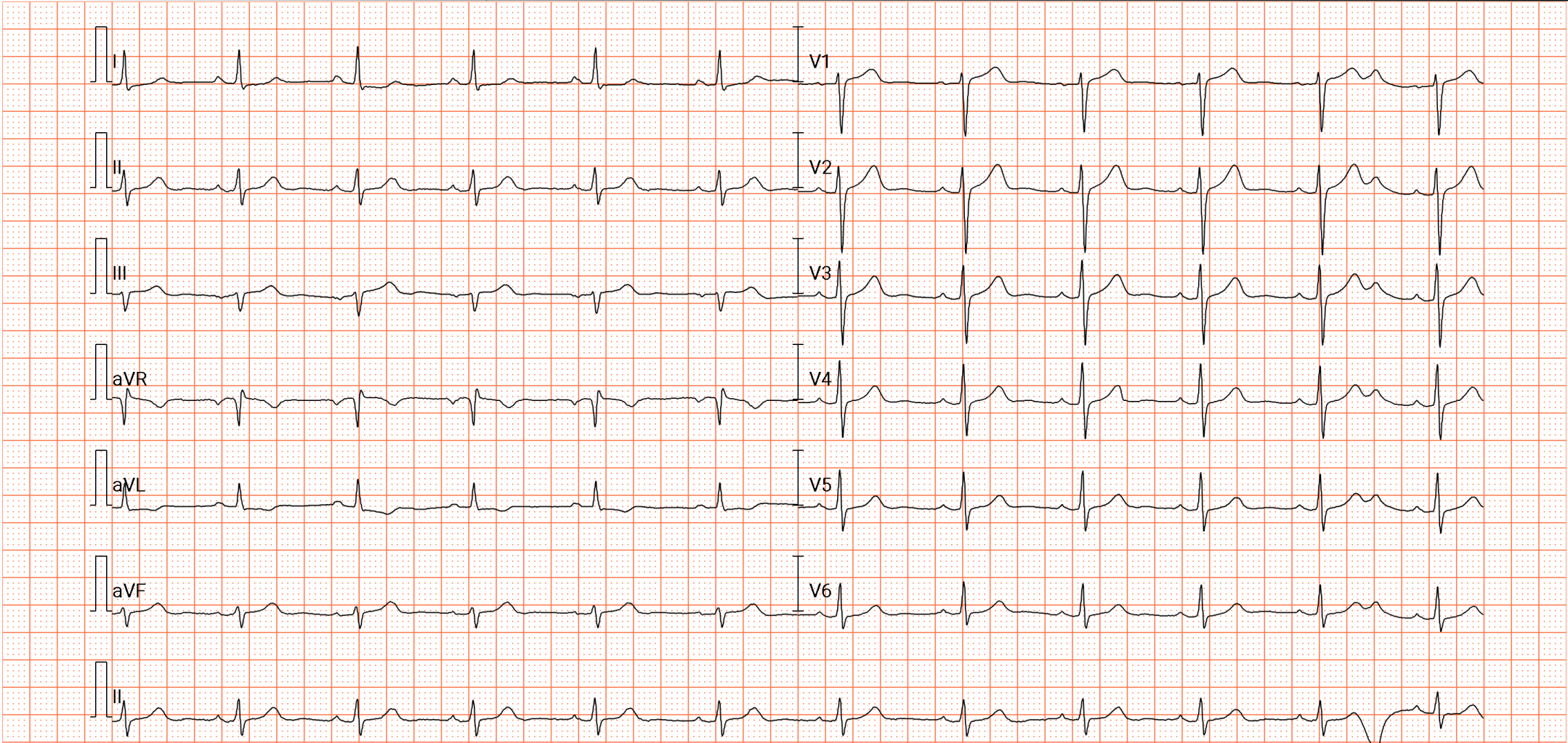

25mm/s 10mm/mV AC self-adaption EMG 25Hz ADS 0.67Hz NeoECG S V1.1.14.0 Glasgow V30.4.0 Examen 2026-09-22 11:15:58

¡Solo para referencia clínica!