Informe de ECG

ID de paciente:2026092210105700001	HR	: 65	bpm	Resultado del diagnóstico : Ritmo sinusal Anormalidad anterolateral de la onda T ~ es inespecífico ECG límite
Nombre:Silvia Letania Pacheco Vergara	Pd	: 110	ms	
Género:Femenino 69Años	PR	: 136	ms	
Presión arterial:147/79mmHg	QRS	: 84	ms	
Técnico:	QT/QTc	: 402 / 410	ms	
Depto examen:	P/QRS/T	: -11/ -2/ 85	°	
Médico:	RV5/SV1	: 1,827 / 0,477	mV	
Depto solíc.:	RV5+SV1	: 2,304	mV	Informe confirmado por :
N.º de cama:	RV6/SV2	: 0,000 / 0,000	mV	
Raza:Desconocido				



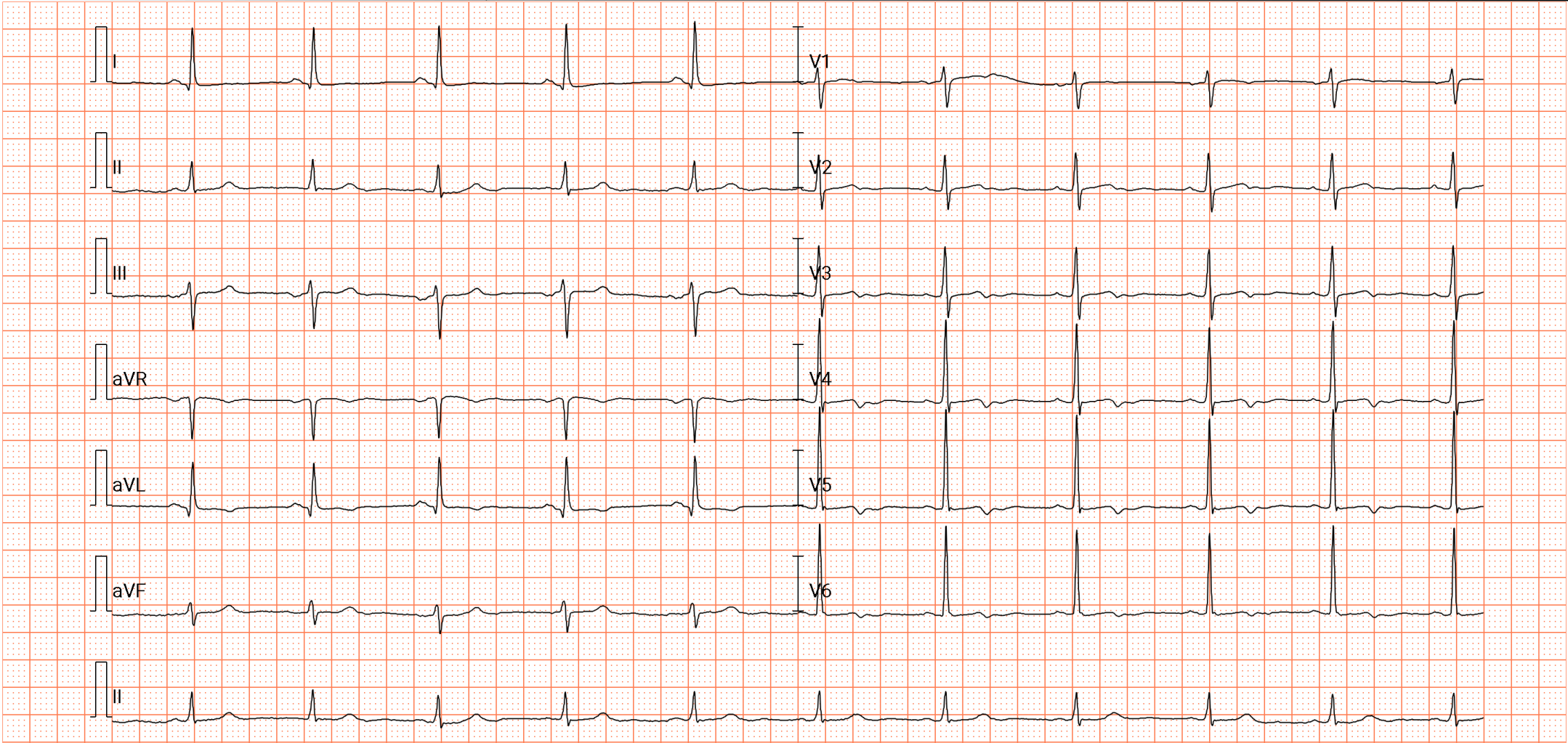

25mm/s 10mm/mV AC self-adaption EMG 25Hz ADS 0.67Hz NeoECG S V1.1.14.0 Glasgow V30.4.0 Examen 2026-09-22 10:26:57

¡Solo para referencia clínica!