Informe de ECG

ID de paciente:2026091808442900002	HR	: 78	bpm	Resultado del diagnóstico : Ritmo sinusal ECG normal
Nombre:Jose Santiago Torres Villon	Pd	: 106	ms	
Género:Masculino 56Años	PR	: 158	ms	
Presión arterial:159/99mmHg	QRS	: 100	ms	
Técnico:	QT/QTc	: 376 / 407	ms	
Depto examen:	P/QRS/T	: 46/ 52/ 65	°	Informe confirmado por :
Médico:	RV5/SV1	: 1,277 / 0,807	mV	
Depto solíc.:	RV5+SV1	: 2,084	mV	
N.º de cama:	RV6/SV2	: 0,000 / 0,000	mV	
Raza:Desconocido				



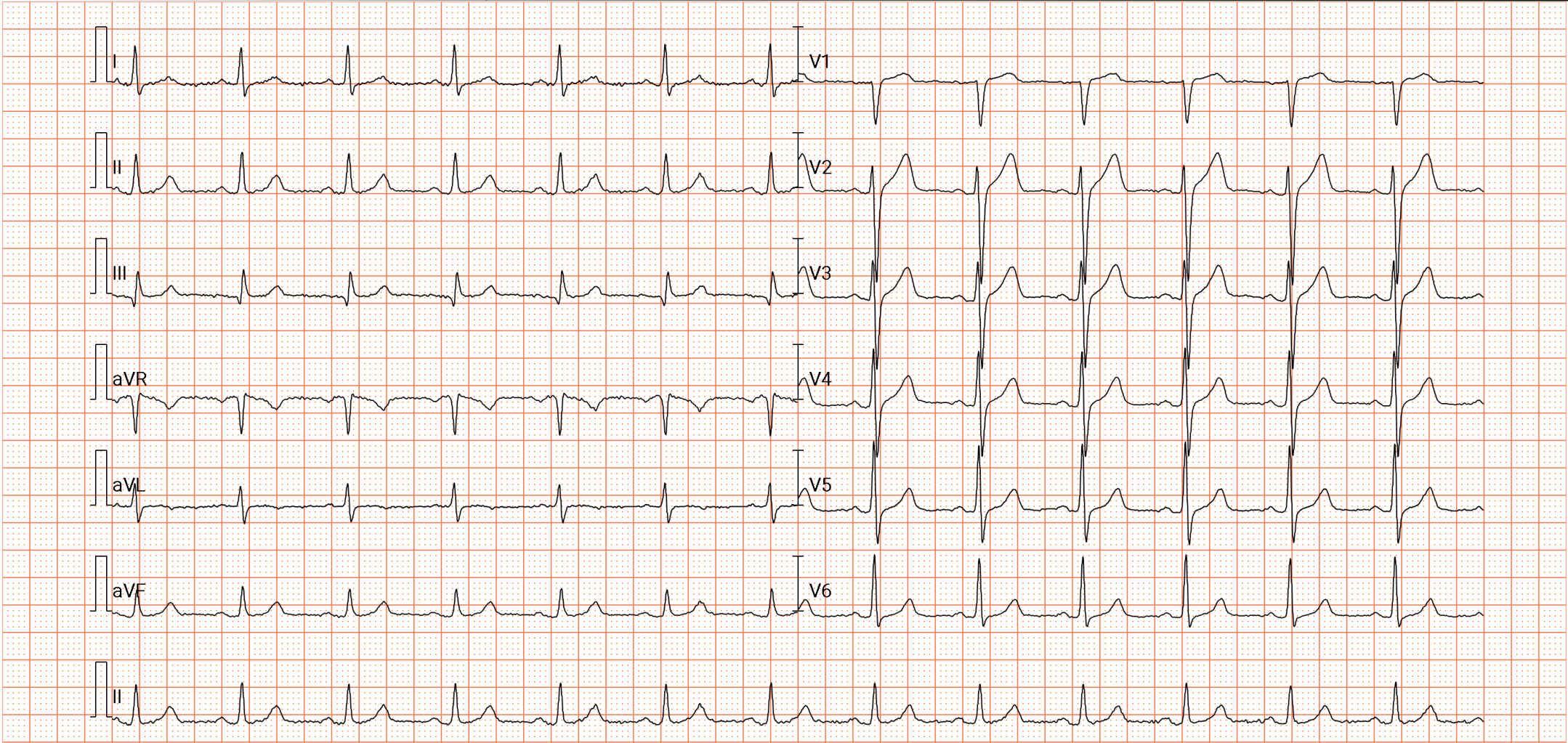

25mm/s 10mm/mV AC self-adaption EMG 25Hz ADS 0.67Hz NeoECG S V1.1.14.0 Glasgow V30.4.0 Examen 2026-09-18 09:08:50

¡Solo para referencia clínica!