

Informe de ECG

ID de paciente:2026091808442900001
 Nombre:TERESITA MONTIEL MONTOYA
 Género:Femenino 56Años
 Presión arterial:137/83mmHg
 Técnico:
 Depto examen:
 Médico:
 Depto solíc.:
 N.º de cama:
 Raza:Desconocido

HR : 64 bpm
 Pd : 104 ms
 PR : 148 ms
 QRS : 98 ms
 QT/QTc : 422 / 429 ms
 P/QRS/T : 25/ -6/ 63 °
 RV5/SV1 : 1,665 / 1,038 mV
 RV5+SV1 : 2,703 mV
 RV6/SV2 : 0,000 / 0,000 mV

Resultado del diagnóstico : Ritmo sinusal ECG normal

Informe confirmado por :



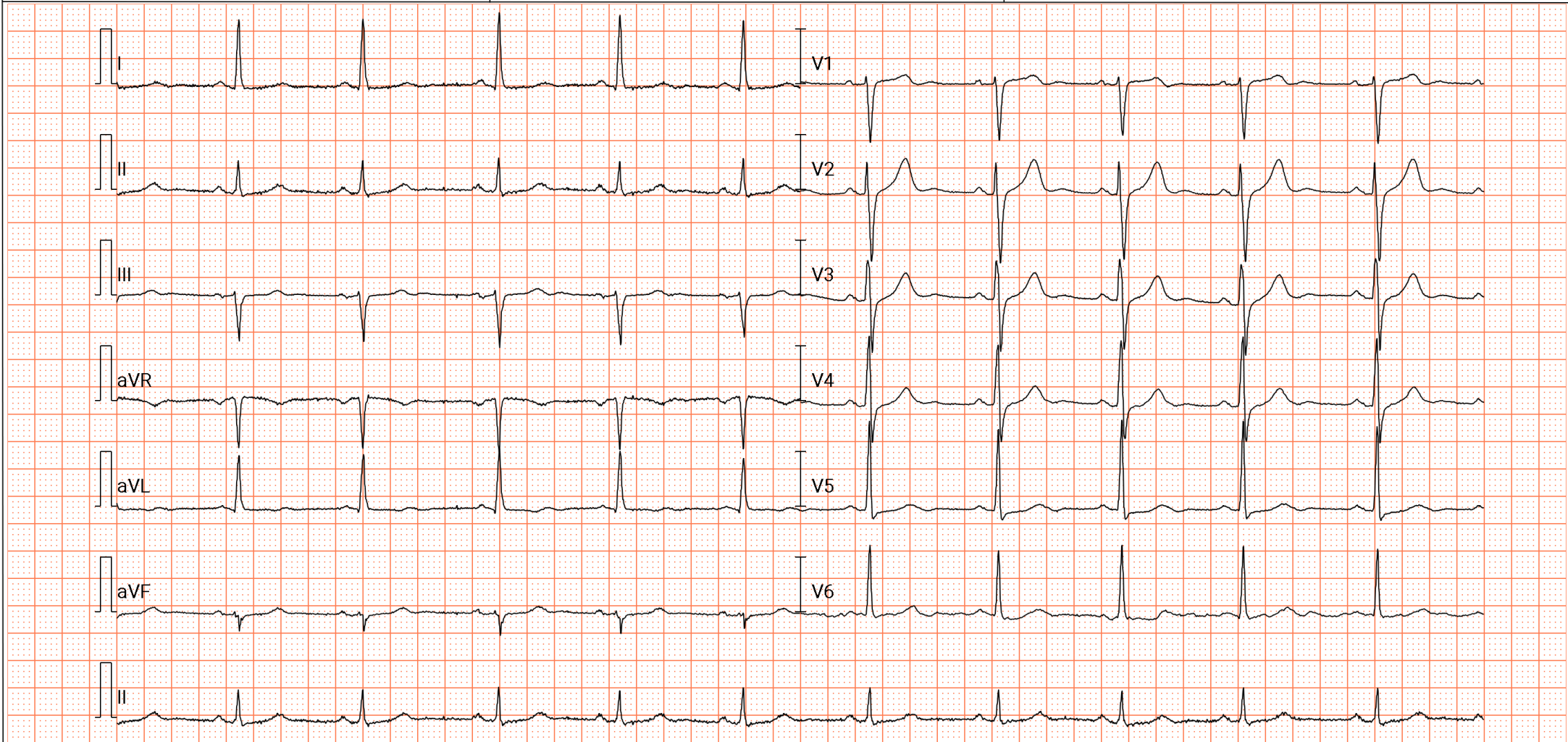

25mm/s 10mm/mV AC self-adaption LP 100Hz ADS 0.67Hz NeoECG S V1.1.14.0 Glasgow V30.4.0 Examen 2026-09-18 08:49:35

¡Solo para referencia clínica!