Informe de ECG

|                                    |         |                 |     |                                                                                                                                                                                                  |
|------------------------------------|---------|-----------------|-----|--------------------------------------------------------------------------------------------------------------------------------------------------------------------------------------------------|
| ID de paciente:2026091709500900006 | HR      | : 51            | bpm | Resultado del diagnóstico : Bradicardia sinusal<br>Desviación del eje izquierdo marcada Infarto lateral -<br>edad indeterminada Posible infarto anteroseptal - edad<br>indeterminada ECG anormal |
| Nombre:Raul Palma Santos           | Pd      | : 128           | ms  |                                                                                                                                                                                                  |
| Género:Masculino 78Años            | PR      | : 174           | ms  |                                                                                                                                                                                                  |
| Presión arterial:118/67mmHg        | QRS     | : 106           | ms  |                                                                                                                                                                                                  |
| Técnico:                           | QT/QTc  | : 446 / 430     | ms  |                                                                                                                                                                                                  |
| Depto examen:                      | P/QRS/T | : 39/ -67/ 109  | °   |                                                                                                                                                                                                  |
| Médico:                            | RV5/SV1 | : 0,253 / 0,843 | mV  |                                                                                                                                                                                                  |
| Depto solíc.:                      | RV5+SV1 | : 1,096         | mV  |                                                                                                                                                                                                  |
| N.º de cama:                       | RV6/SV2 | : 0,000 / 0,000 | mV  |                                                                                                                                                                                                  |
| Raza:Desconocido                   |         |                 |     |                                                                                                                                                                                                  |
|                                    |         |                 |     | Informe confirmado por :                                                                                                                                                                         |



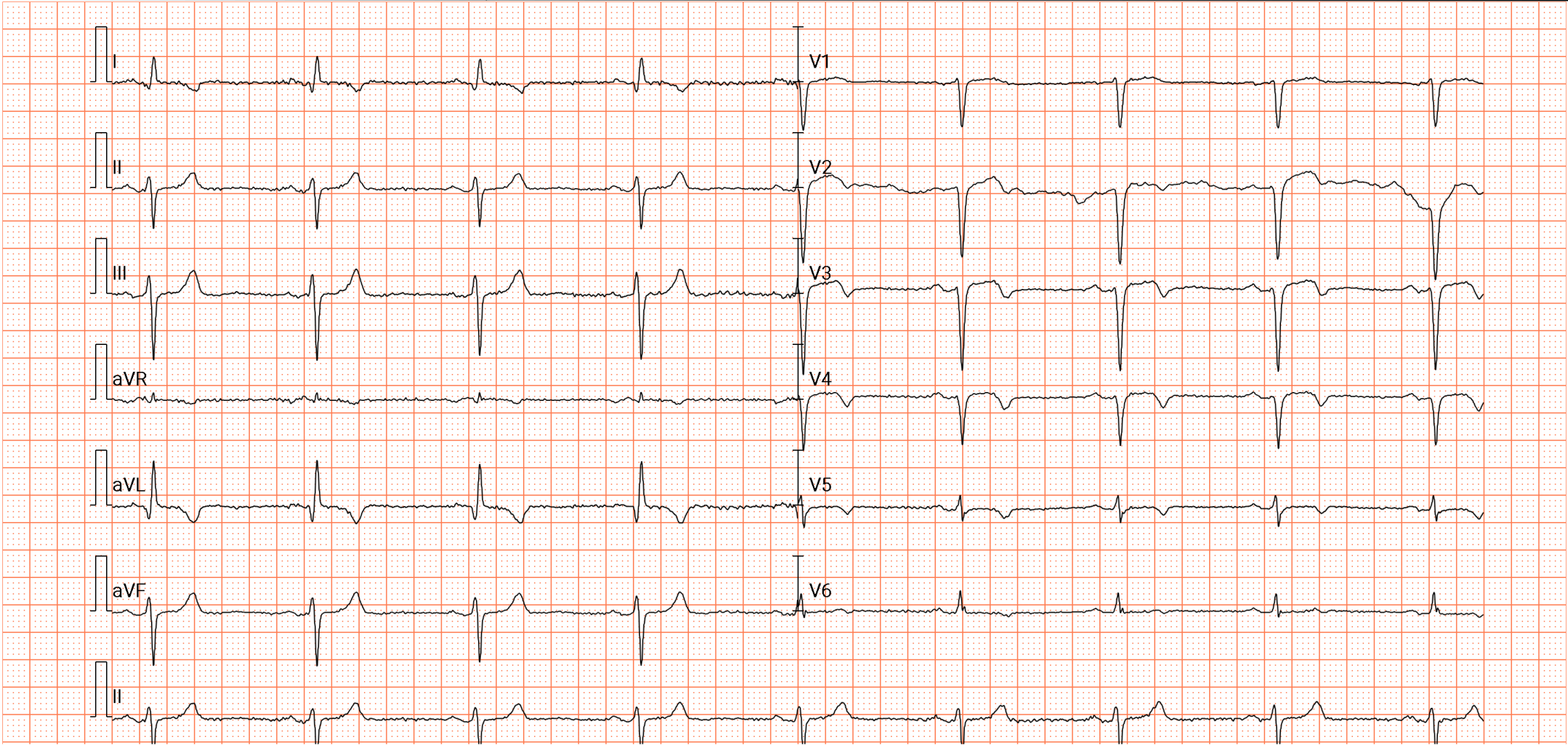

25mm/s 10mm/mV AC self-adaption EMG 25Hz ADS 0.67Hz NeoECG S V1.1.14.0 Glasgow V30.4.0 Examen 2026-09-17 11:37:01

¡Solo para referencia clínica!