Informe de ECG

ID de paciente:2026082014350900002	HR	: 108	bpm	Resultado del diagnóstico : --- Interpretación basada en criterios pediátricos --- Ritmo sinusal ~ con complejos supraventriculares aberrantemente realizados ECG límite
Nombre:Shirley Thais Pincay Sánchez	Pd	: 106	ms	
Género:Femenino 10Años	PR	: 146	ms	
Presión arterial:113/77mmHg	QRS	: 78	ms	
Técnico:	QT/QTc	: 320 / 404	ms	
Depto examen:	P/QRS/T	: 22/ 26/ 28	°	
Médico:	RV5/SV1	: 0,855 / 1,004	mV	
Depto solíc.:	RV5+SV1	: 1,859	mV	Informe confirmado por :
N.º de cama:	RV6/SV2	: 0,000 / 0,000	mV	
Raza:Desconocido				



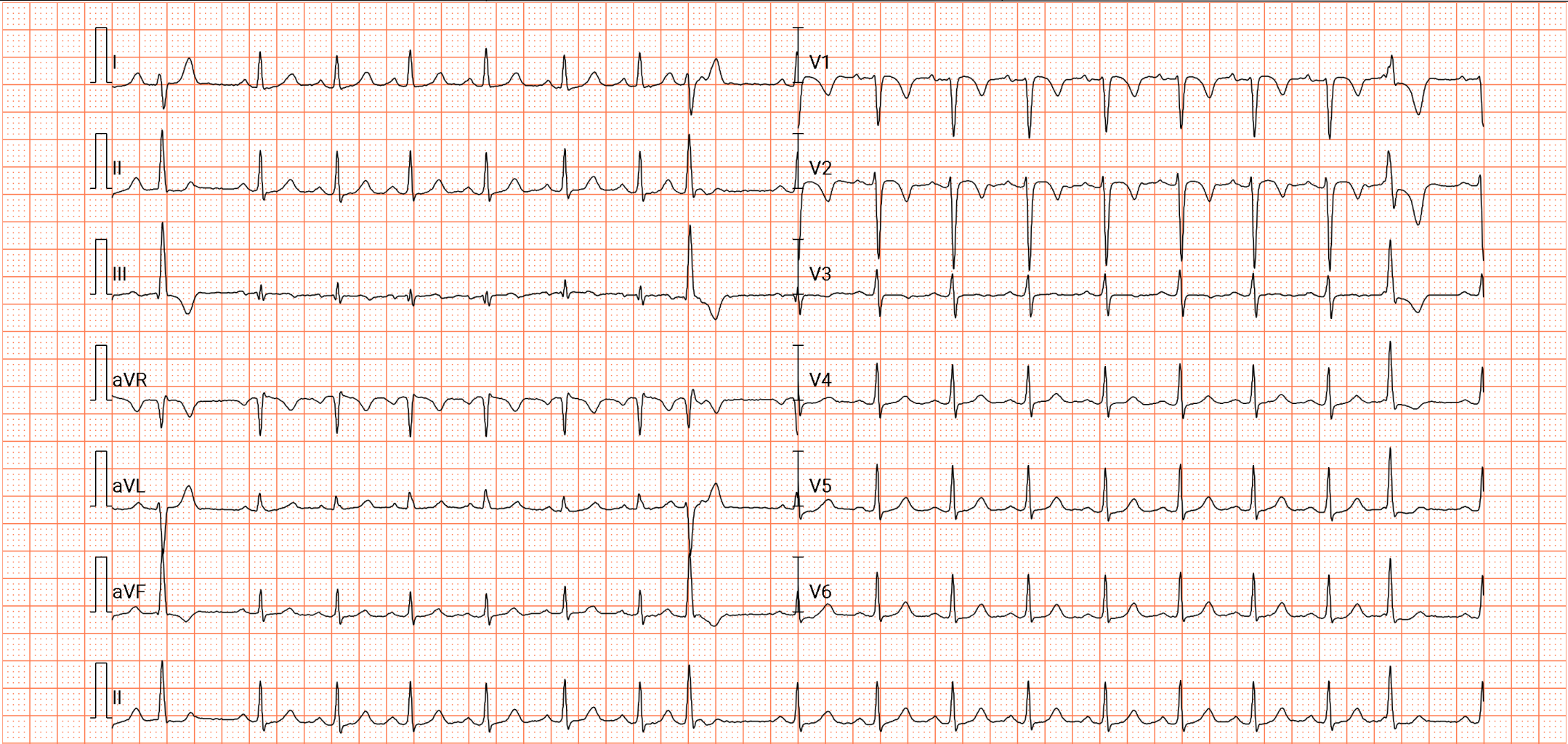

25mm/s 10mm/mV AC self-adaption EMG 25Hz ADS 0.67Hz NeoECG S V1.1.14.0 Glasgow V30.4.0 Examen 2026-08-21 15:22:17

¡Solo para referencia clínica!